

542. Протокол ультразвукового исследования предстательной железы (323)

Для настройки формирования СЭМД «Протокол ультразвукового исследования предстательной железы» (OID 323) и его выгрузки в РЭМД выполните следующие действия:

1. Вызвать пункт меню «Справочники» → «Выгрузка (РЭМД, ВИМИС)» → «Виды СЭМДов для выгрузки» (рис.1).
2. Выберите двойным кликом группу 323 «Протокол ультразвукового исследования предстательной железы».
3. В открывшейся карточке элемента (рис. 2) в табличной части посредством кнопки   укажите шаблоны для выгрузки в РЭМД. Также убедитесь, что установлен параметр «Используется» — он отвечает за возможность формирования данного СЭМД (рис.3 и 4).

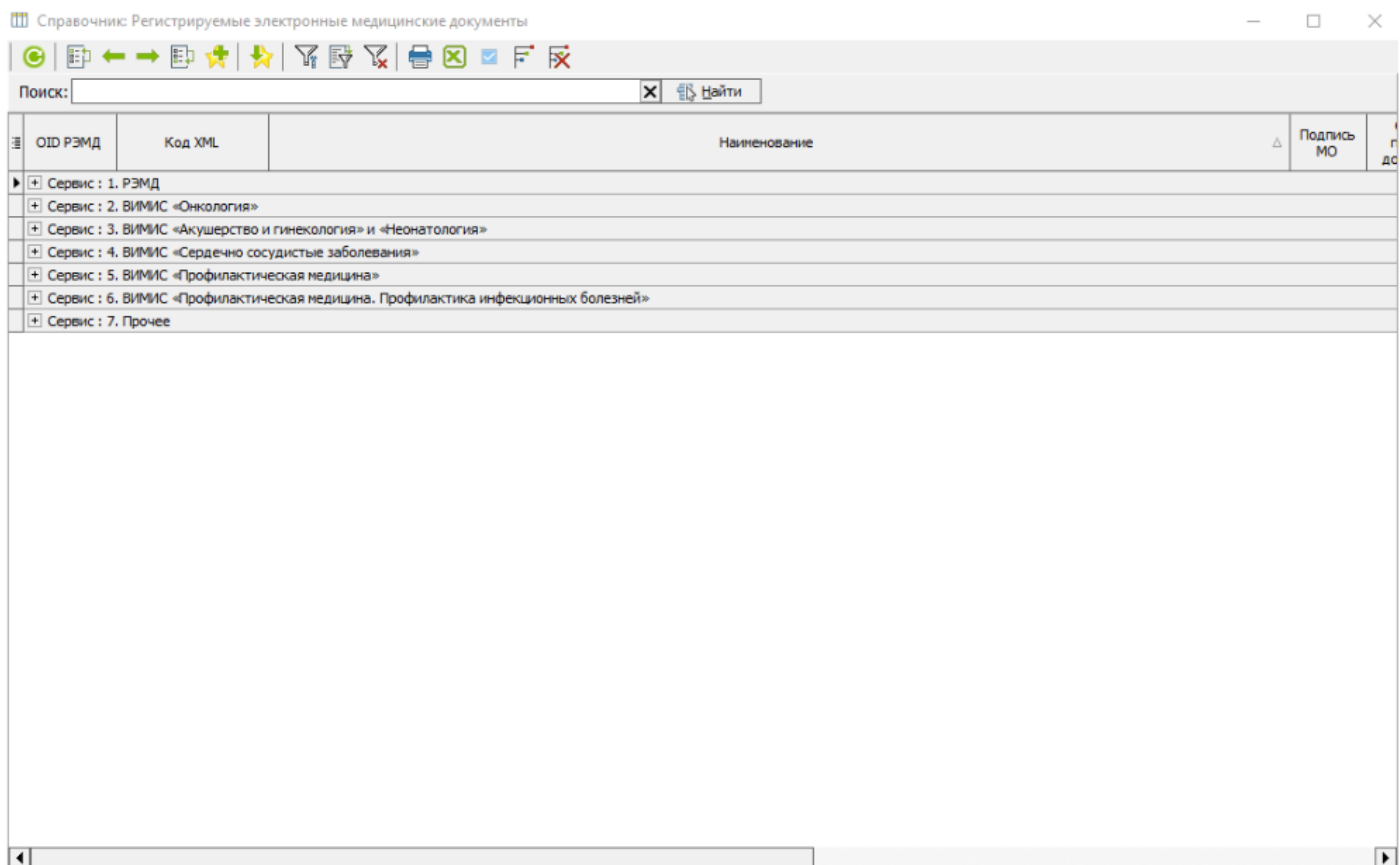

Рисунок 1 – Справочник «Регистрируемые электронные медицинские документы»

Элемент справочника: Протокол ультразвукового исследования предстательной железы

OID РЭМД: Код XML: 323_ULTRAS_PROST_GLA Приоритет: ☒ Используется ☐ Заказ справок онлайн

Наименование:

Наименование (регламентное):

☐ Строгий способ проверки должностей ☒ Необходима подпись МО ☐ Обязательность указания специальности
☐ Отправлять уведомления подписантов ☐ Отправлять уведомления автору Настройка временного промежутка (минуты):

Основные | Дополнительные настройки

Код КСАМУ	Наименование	Необходимо подписей	Роль
323_ULTRAS_PROST_GLA		1	Врач

Примечание:

Рисунок 3 – Кнопка добавления шаблона и включение формирования СЭМД

Справочник: Шаблоны форм

Наименование:

☐ По алфавиту

Наименование	Наименование группы	Тип	Код	Дата создания	Дата последнего изменения	Синхронизирован
СЭМД 323 Протокол ультразвукового исследования предстательной железы		Осмотр, консультация	06-EEE-0001-000002	19.05.2026 8:18:56	19.05.2026 16:53:10	☐

Рисунок 4 – Добавление нового шаблона в группу «Протокол ультразвукового исследования предстательной железы»

Для оформления протокола выполните следующие действия:

1. В стационарной карте перейдите на вкладку «5. Электронные записи».
2. Нажмите кнопку: 

3. В открывшемся окне выбора шаблонов выберите «Протокол ультразвукового исследования предстательной железы» (рис. 5).

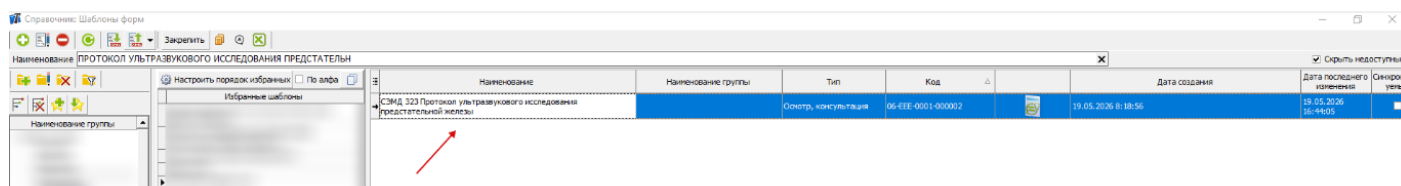

Рисунок 5 – Выбор необходимого шаблона

В данном шаблоне, поля, выделенные красным цветом, являются обязательными к заполнению. Остальные поля заполняются по необходимости. (рис. 6)

Документы | Справочники | Очереди | Отчеты | Избранные отчеты | ЛПУ | Сервис | Помощь | О нас | Обратиться в ООО "Медицина-ИТ"

Телефоны поддержки

История | Автор: Администратор | Подпись: Отсутствует | Изображения | Избранного | Запрет автозаполнения | Подтвердить

ТЕСТ ТЕСТ ТЕСТ, 05.09.2006, 19 лет
Амбул. случай № 13 (30.04.2026 00:00): Бюджет; Хирургическое отделение
Аллергические реакции: Крапивница

Данные формы | Заполнение формы | Лист назначений | Результаты анализов | Аллергические реакции | Файлы | Лист самоконтроля

Номер протокола инструментального исследования

Цель ультразвукового исследования

Номер кабинета

Наполнение мочевого пузыря в рамках нормы?

Наименование оборудования

Диапазон частот МГц

Режим исследования

Форма предстательной железы

Контуры предстательной железы

Локализация изменений контура предстательной железы

Характер изменений контура предстательной железы

Ширина предстательной железы см

Верхне-нижний размер предстательной железы (с учетом интратрузивного компонента при его наличии) см

Передне-задний размер предстательной железы в поперечной плоскости см

Объем предстательной железы по стандартной формуле с учетом интратрузивного компонента см³

Наличие симметрии предстательной железы в поперечной плоскости

Наличие интратрузивного компонента предстательной железы

Наличие структурных изменений предстательной железы

Наличие дефекта ткани предстательной железы после оперативного лечения

Наличие симметрии семенных пузырьков

Наличие симметрии предстательной железы в поперечной плоскости

Передне-задний размер семенного пузырька мм

Латеральность

Визуализация предстательной железы

Визуализация семенного пузырька

Заключение инструментального исследования

Рекомендации

Печатать и закрыть талон | Сохранить как образец | Внести | Печать | Предпросмотр | Сбросить и закрыть | Закрыть

Рисунок 6 – Внешний вид протокола ультразвукового исследования предстательной железы

После того, как протокол будет заполнен, его нужно подписать (рис.7) и распечатать с помощью кнопки «Печать» (рис.8)

(Новый) 06-EE-0001-000002 (Версия: 0) СЭМД 323 Протокол ультразвукового исследования

История | Автор: Администратор | Подпись: Отсутствует | Из образа | Из предыдущего | Запрет автозапол. | Печать

ТЕСТ ТЕСТ ТЕСТ, 05.09.2006, 19 лет
Амбул. случай № 13 (04.04.2026 00:00); Бюджет; Хирургическое отделение
Аллергические реакции: Крапивница

№ Кар. ... 2026
(Стационарная карта)

Данные формы | Заполнение формы | Лист назначений | Результаты анализов | Аллергические реакции | Файлы | Лист самоконтроля

Номер протокола инструментального исследования

Цель ультразвукового исследования

Номер кабинета

Наполнение мочевого пузыря в рамках нормы?

Наименование оборудования

Диапазон частот МГц

Режим исследования

Форма предстательной железы

Контуры предстательной железы

Локализация измененной контура предстательной железы

Характер измененной контура предстательной железы

Ширина предстательной железы см

Верхне-нижний размер предстательной железы (с учетом интратрузиального компонента при его наличии) см

Передне-задний размер предстательной железы в поперечной проекции см

Объем предстательной железы по стандартной формуле с учетом интратрузиального компонента см³

Наличие симметрии предстательной железы в поперечной плоскости

Наличие интратрузиального компонента предстательной железы

Наличие структурных изменений предстательной железы

Наличие дефекта ткани предстательной железы после оперативного лечения

Наличие симметрии семенных пузырьков

Наличие симметрии предстательной железы в поперечной плоскости

Передне-задний размер семенного пузырька мм

Латеральность

Визуализация предстательной железы

Визуализация семенного пузырька

Заключение инструментального исследования

Рекомендации

Валидировать и закрыть файл | Сохранить как образ | Вставить | Печать | Предпросмотр | Валидировать и закрыть | Закрыть

Рисунок 7 – Подписание, распечатывание протокола

Предпросмотр

Печать | 100% | 1 | Закрыть

Тест Т. Карта №26

СЭМД 323 Протокол ультразвукового исследования предстательной железы

Номер протокола инструментального исследования 555
Цель ультразвукового исследования 555
Номер кабинета 555
Наполнение мочевого пузыря в рамках нормы? да
Наименование оборудования 444
Диапазон частот 888 МГц
Режим исследования 444
Форма предстательной железы 444
Контуры предстательной железы 444
Локализация измененной контура предстательной железы 444
Характер измененной контура предстательной железы 555
Ширина предстательной железы 888 см
Верхне-нижний размер предстательной железы (с учетом интратрузиального компонента при его наличии) 888 см
Передне-задний размер предстательной железы в поперечной проекции 888 см
Объем предстательной железы по стандартной формуле с учетом интратрузиального компонента 888 см³
Наличие симметрии предстательной железы в поперечной плоскости да
Наличие интратрузиального компонента предстательной железы да
Наличие структурных изменений предстательной железы да
Наличие дефекта ткани предстательной железы после оперативного лечения да
Наличие симметрии семенных пузырьков да
Наличие симметрии предстательной железы в поперечной плоскости да
Передне-задний размер семенного пузырька 888 мм
Латеральность 444
Визуализация предстательной железы 444
Визуализация семенного пузырька 444
Заключение инструментального исследования 555

Рекомендации 555

Администратор _____ Администратор (Медицина ИТ)

Страница 1 из 1

Рисунок 8 – Печатная форма

Используемые регистровые имена:

Номер протокола исследования — f0_nomer_protokola_inst

Цель ультразвукового исследования — f1_tsel_ultrazvukovogo_

Номер кабинета — f2_nomer_kabineta
Наполнение мочевого пузыря — f3_napolnenie_mochevogo
Наименование оборудования — f4_naimenovanie_oborudo
Диапазон частот — f6_diapazon_chastot
Режим исследования — f7_rezhim_issledovaniya
Форма предстательной железы — f8_forma_predstatelnoi_
Контуры предстательной железы — f9_konturi_predstatelno
Локализация изменений — f10_lokalizatsiya_izmene
Характер изменений — f11_kharakter_izmenenii_
Ширина предстательной железы — f12_shirina_predstatelno
Верхне-нижний размер — f13_verkhne_nizhnii_razm
Передне-задний размер — f14_peredne_zadnii_razme
Объем предстательной железы — f15_obem_predstatelnoi_z
Наличие симметрии — f16_nalichie_simmetrii_p
Наличие внутрипузырного роста — f17_nalichie_vnutripuzir
Наличие структурных изменений — f18_nalichie_strukturnik
Наличие дефекта — f19_nalichie_defekta_tka
Наличие симметрии семенных пузырьков — f20_nalichie_simmetrii_s
Наличие симметрии — SIM
Передне-задний размер семенных пузырьков — f21_peredne_zadnii_razme
Латеральность — f22_lateralnost
Визуализация предстательной железы — f23_vizualizatsiya_preds
Визуализация семенных пузырьков — f24_vizualizatsiya_semen
Заключение инструментального исследования — f25_zaklyuchenie_instrum
Рекомендации — f26_rekomendatsii

Revision #7

Created 14 August 2026 07:16:12 by Яковенко Максим

Updated 14 August 2026 13:05:14 by Навасардян Валерия

1 7